

TRANSPOSITION DES GROS VAISSEAUX

Bastien Provost

Hopital Marie Lannelongue

Physiopathologie

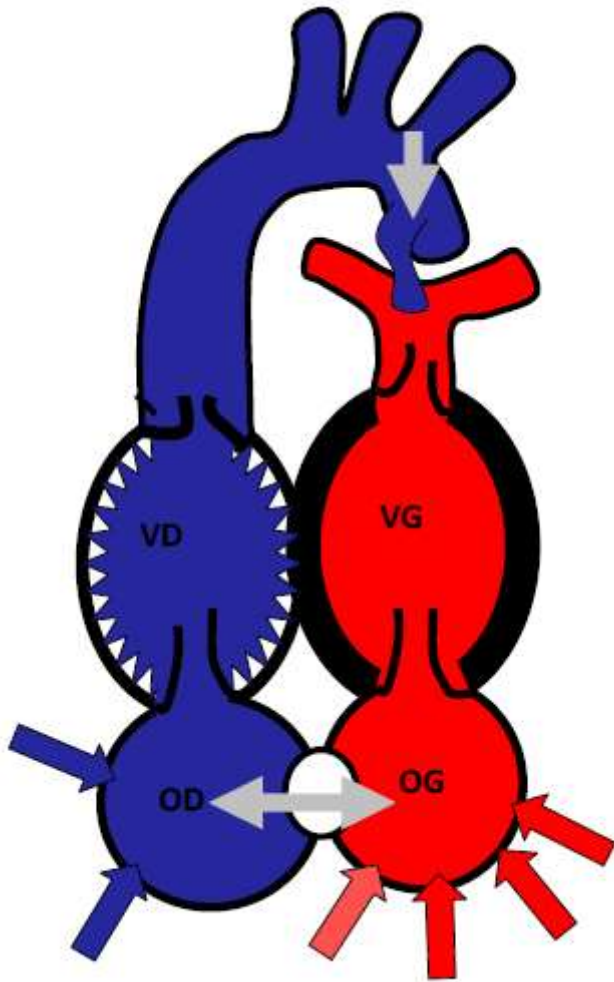

2 circulations parallèles
+/- CIA, canal artériel, CIV



Cardiopathie cyanogène
survie spontané : 10% à 1 an

Objectif de la chirurgie

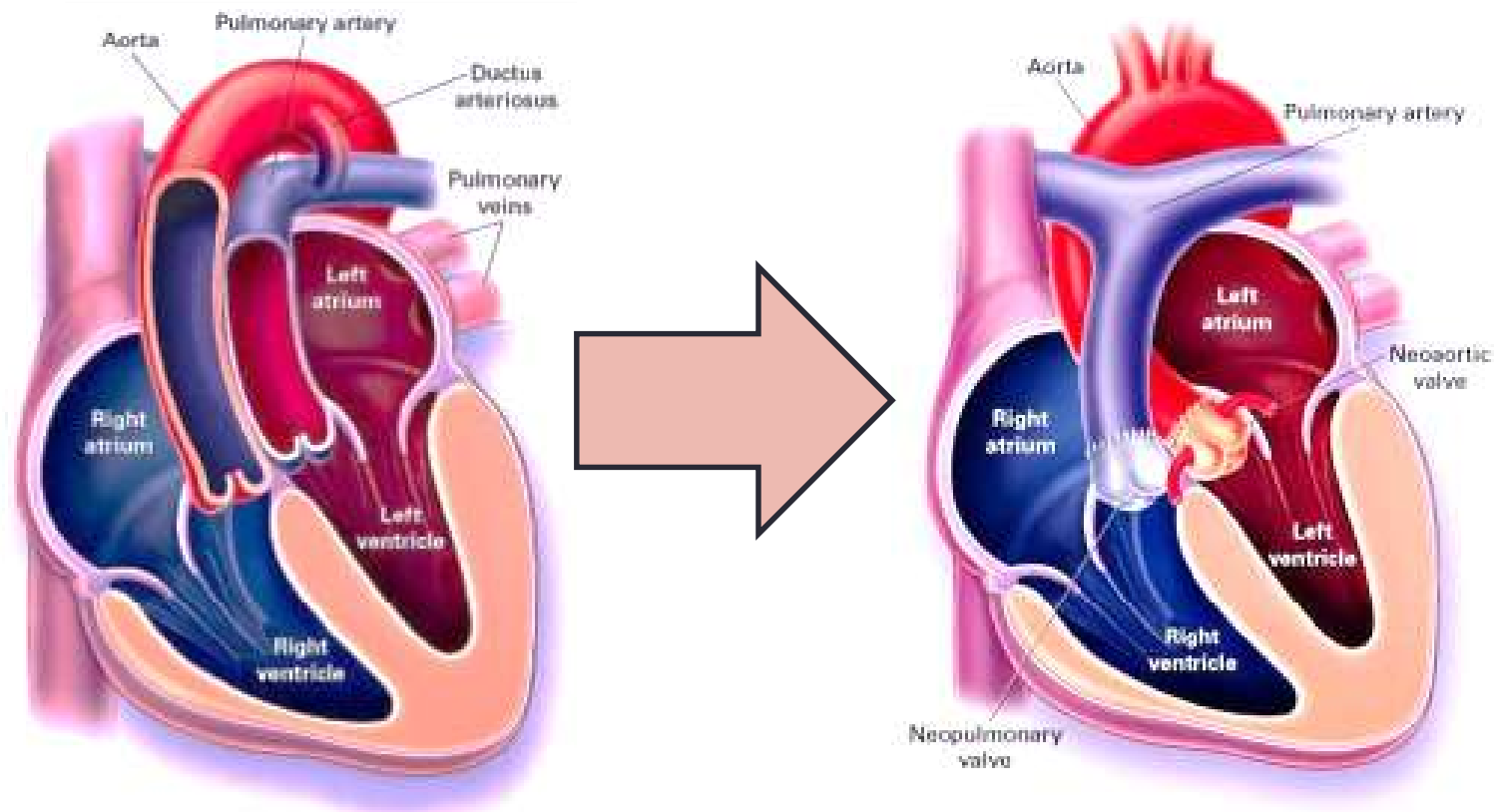

Oxygéner le sang artériel systémique

Rappel historique

- Amélioration du mixing intra-cardiaque
- Année 50 : Blalock-Hanlon
- Meilleure survie des patients avec CIV
- + expérience animale
- Création shunt Veine pulmonaire-OD

(ou VCS) ➡ équivalent création CIA ou Rashkind



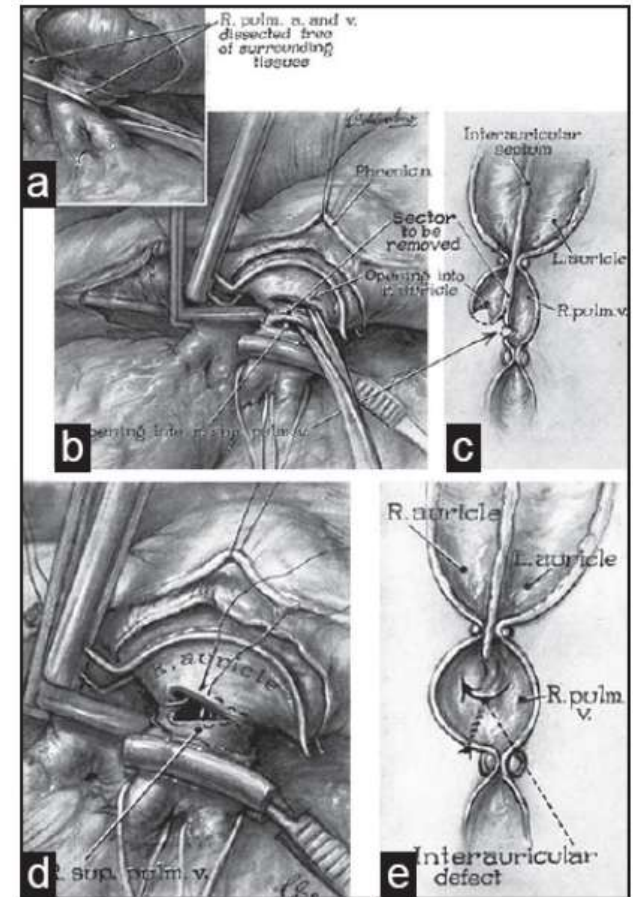

Rappel historique

- Années 50-60 : Senning et Mustard / réparation physiologique



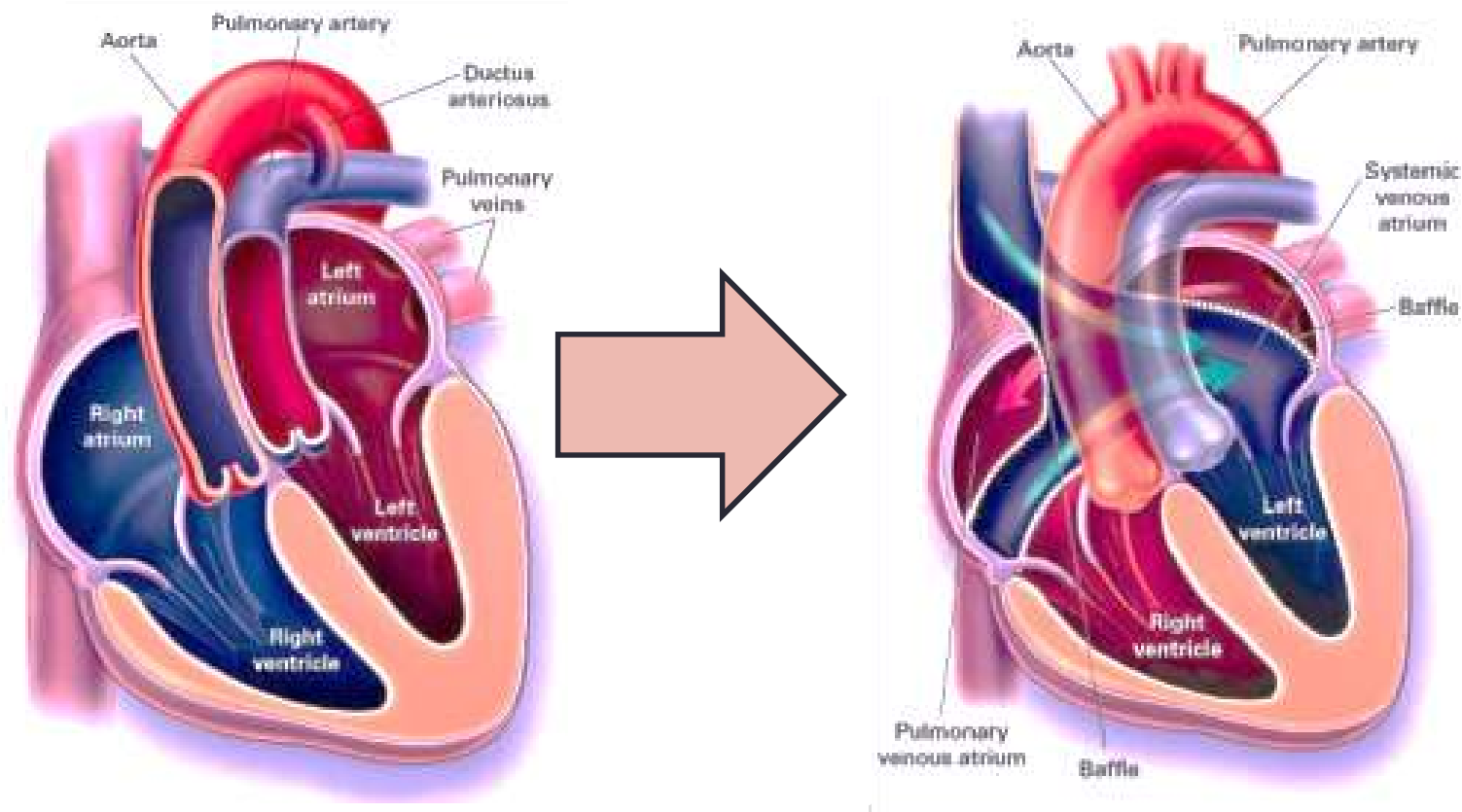

SWITCH ATRIAL

Rappel historique

- Années 50-60 : Senning et Mustard / réparation physiologique



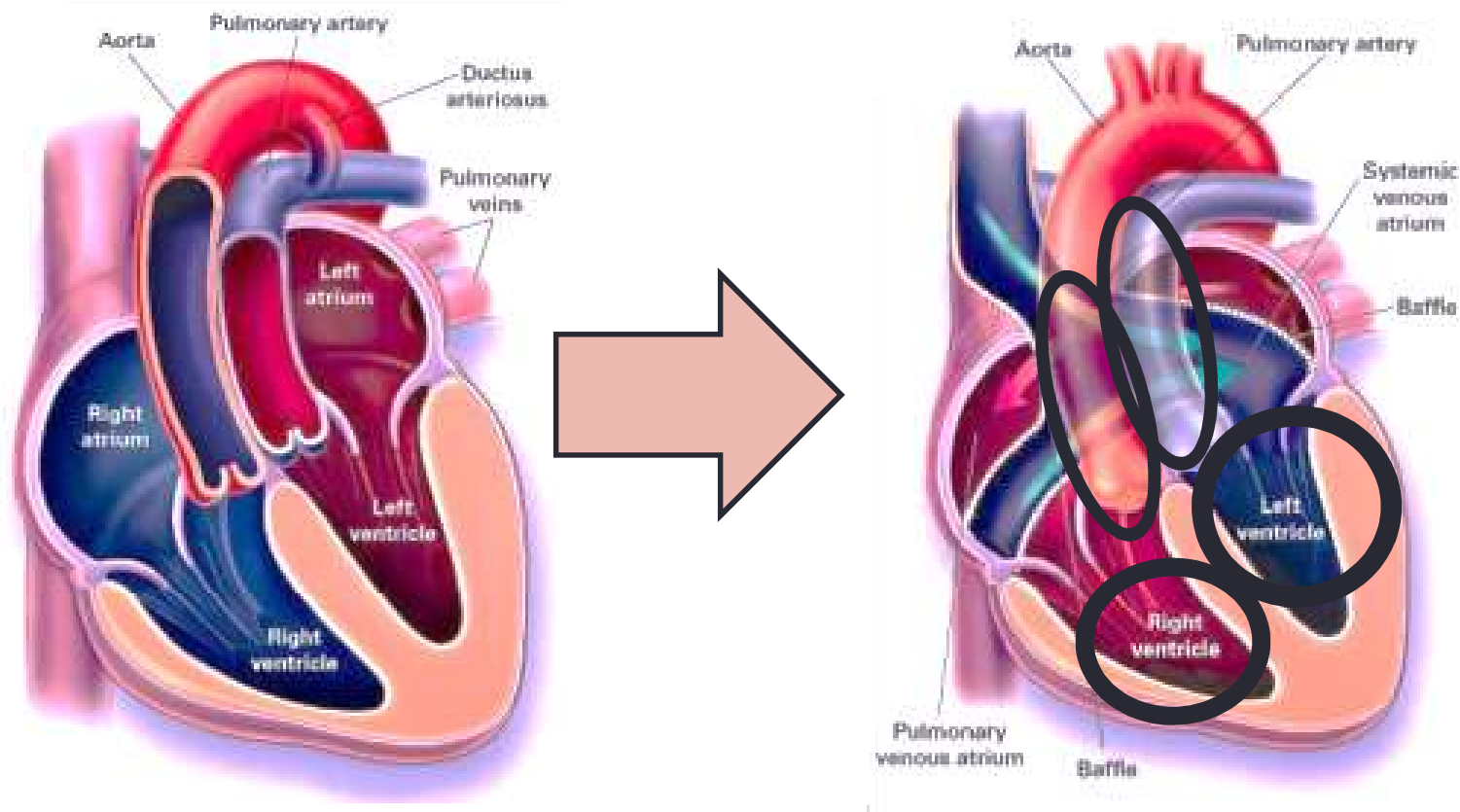

SWITCH ATRIAL

Rappel historique

- Années 50-60 : Senning et Mustard



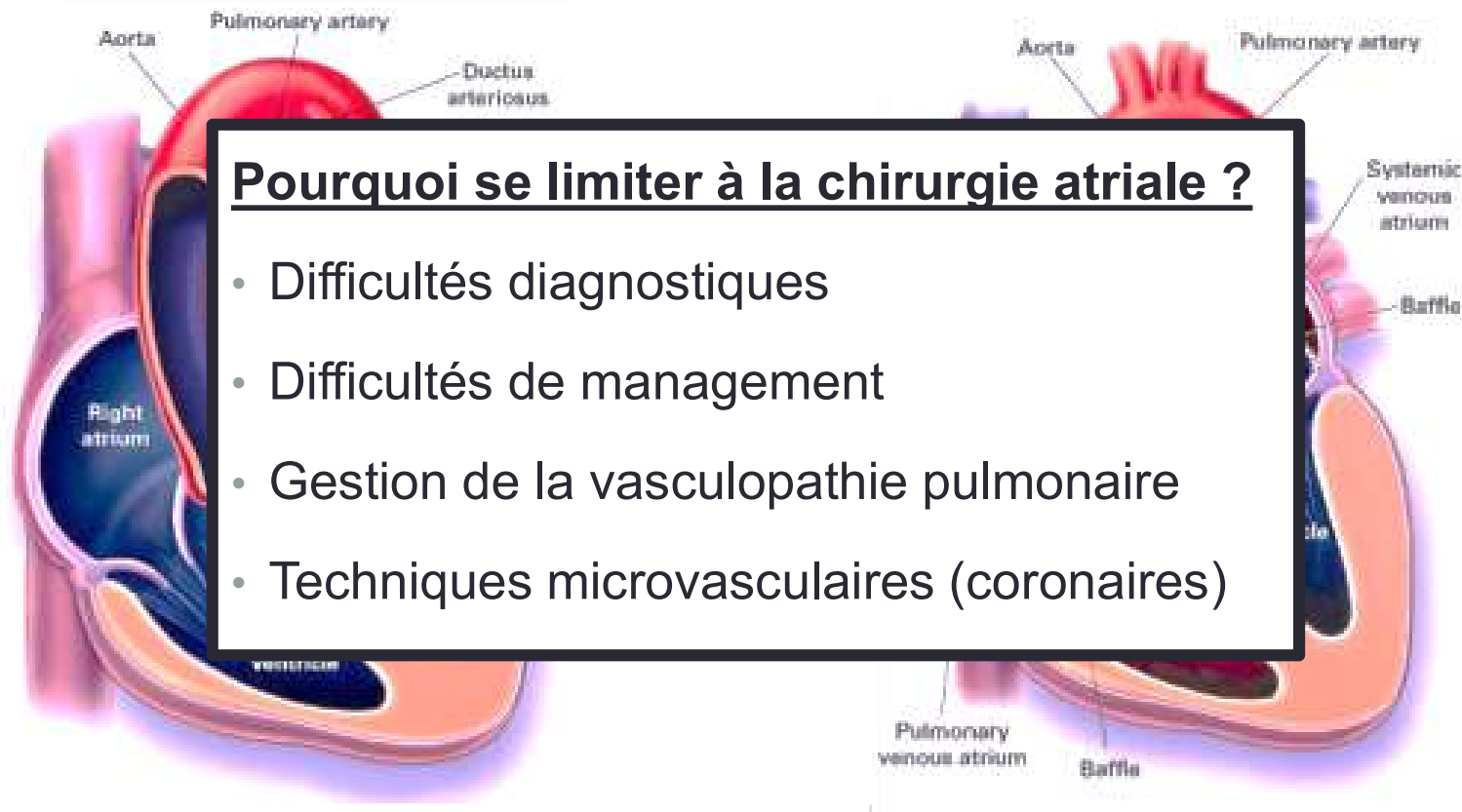

SWITCH ATRIAL

Rappel historique

- 1975: **Jatene** : the Arterial Switch Operation



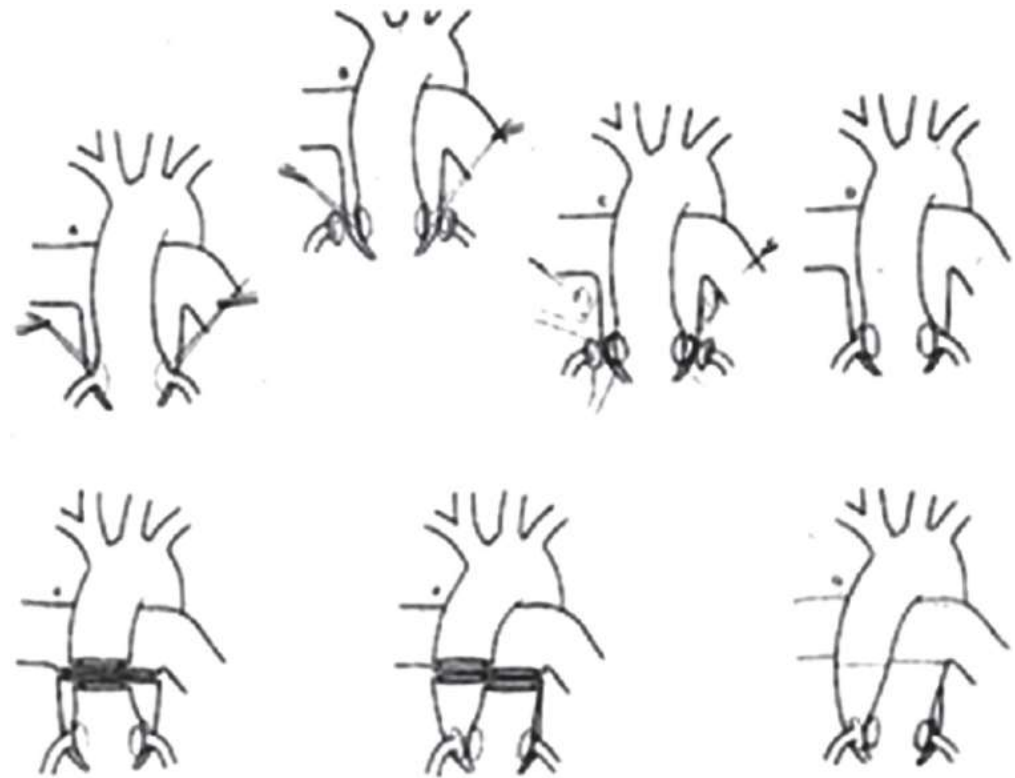

JTCS Sept 1976

Rappel historique

- 1975: **Jatene** : the Arterial Switch Operation



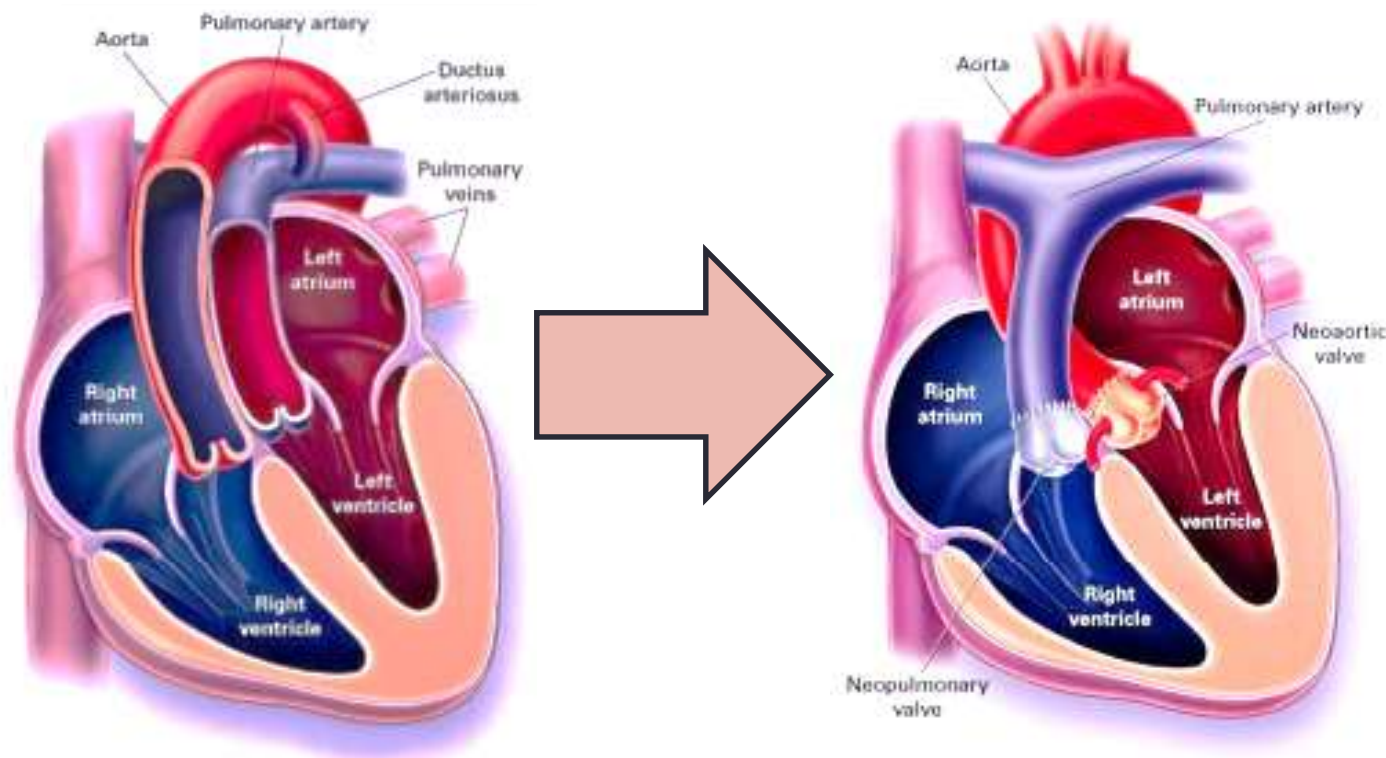

Rappel historique

- 1981: Lecompte maneuver : AP en avant de l'aorte



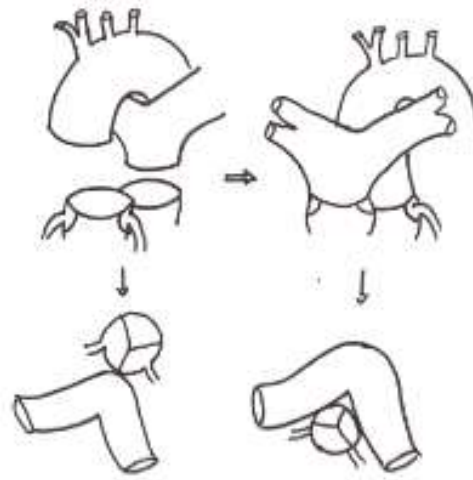

- 1984 : Castaneda : première série de switch néonatal

Lésions associées

- Communication inter-ventriculaire (40%)
- Sténose de la voie pulmonaire (néo-aortique) (10%)
 - Peut contre-indiquer le switch
- Sténose de l'arche aortique (10%)
 - Plastie de la crosse associée (techniquage différent)
- Anomalie coronaire (>30%)

Indications opératoires

- TGV sans CIV :
 - Switch artériel avant 2 semaines de vie (J5)
- TGV + CIV large :
 - Switch artériel avant 3 mois
- Si on attend  
   - Baisse des RVP
 - Diminution post-charge VG
 - VG « dépréparé » : nécessité **préparation ventriculaire**



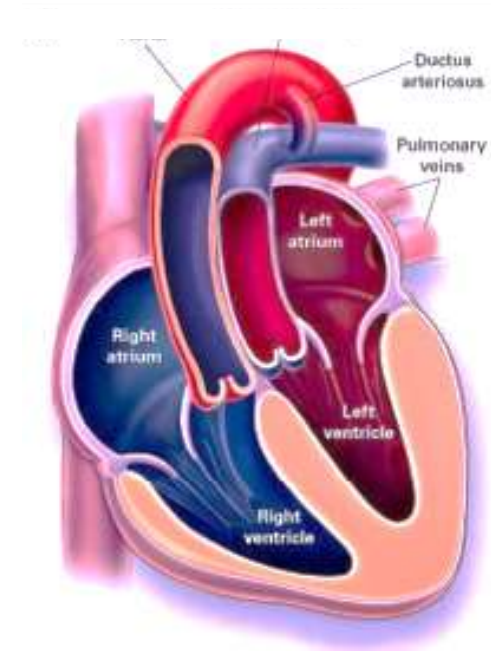

Difficultés de la chirurgie

- Différence de calibre Aorte-Artère pulmonaire
- Malalignement des commissures
- Timing de la chirurgie
- Compétence contractile d'un VG sous pulmonaire
- Coronaires ++++
- Management péri-opératoire

Check-list pré-op switch artériel (ASO)

- Âge (timing chirurgie) et état clinique, poids
- **Données échographiques**
 - Voie pulmonaire (LVOT) : sténose ? Valve pulmonaire (néo-aorte)
 - Disposition coronaire ?
 - Malalignement commissural
 - Position des vaisseaux
 - Présence d'une CIV associée ?
 - Présence d'une coarctation/hypoplasie de la crosse aortique ?

Check-list pré-op

- Âge (timing chirurgie) et état clinique, poids
- **Données échographiques**
 - Voie pulmonaire (LVOT) : sténose ? Valve pulmonaire (néo-aorte)
 - Disposition coronaire ?   Incertitude ++
 - Malalignement commissural
 - Position des vaisseaux
 - Présence d'une CIV associée ?
 - Présence d'une coarctation/hypoplasie de la crosse aortique ?

Temps opératoires

- Contrôle des Artères pulmonaires
- Contrôle du canal artériel
- Evaluation
 - Coronaires
 - Taille AP-aorte
 - Position des vaisseaux
- Installation de la CEC



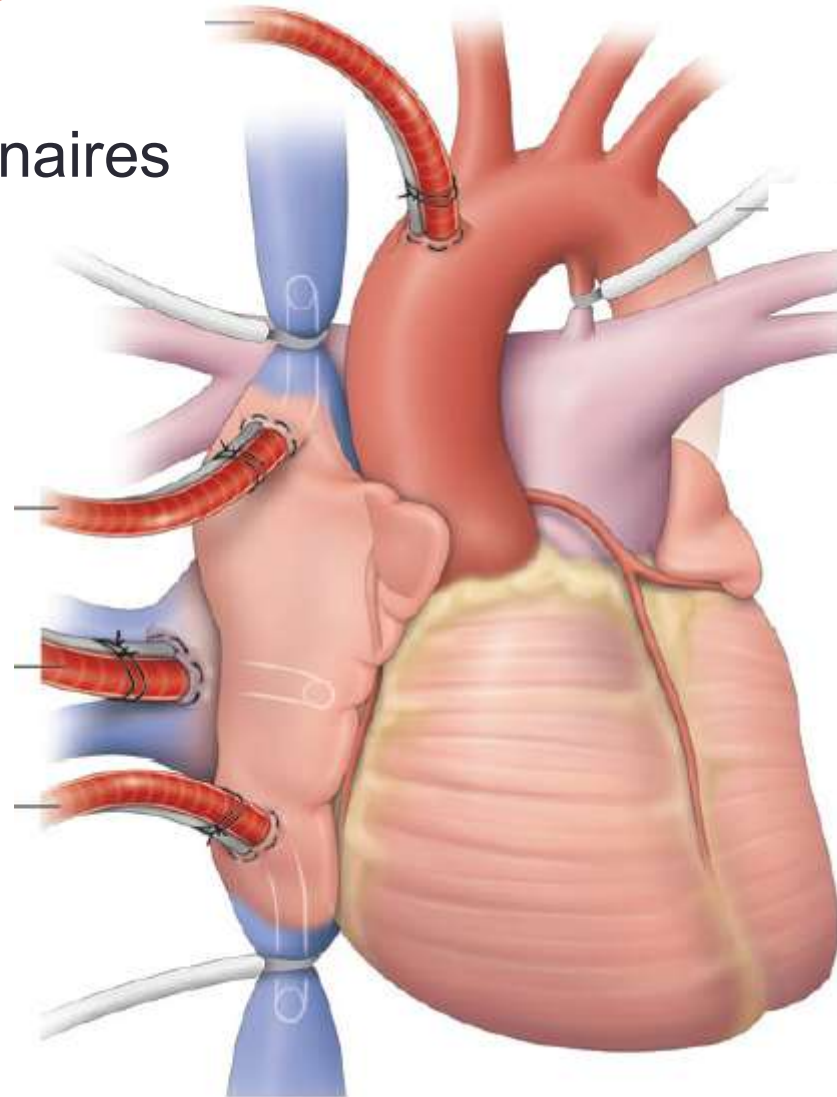

Temps opératoires

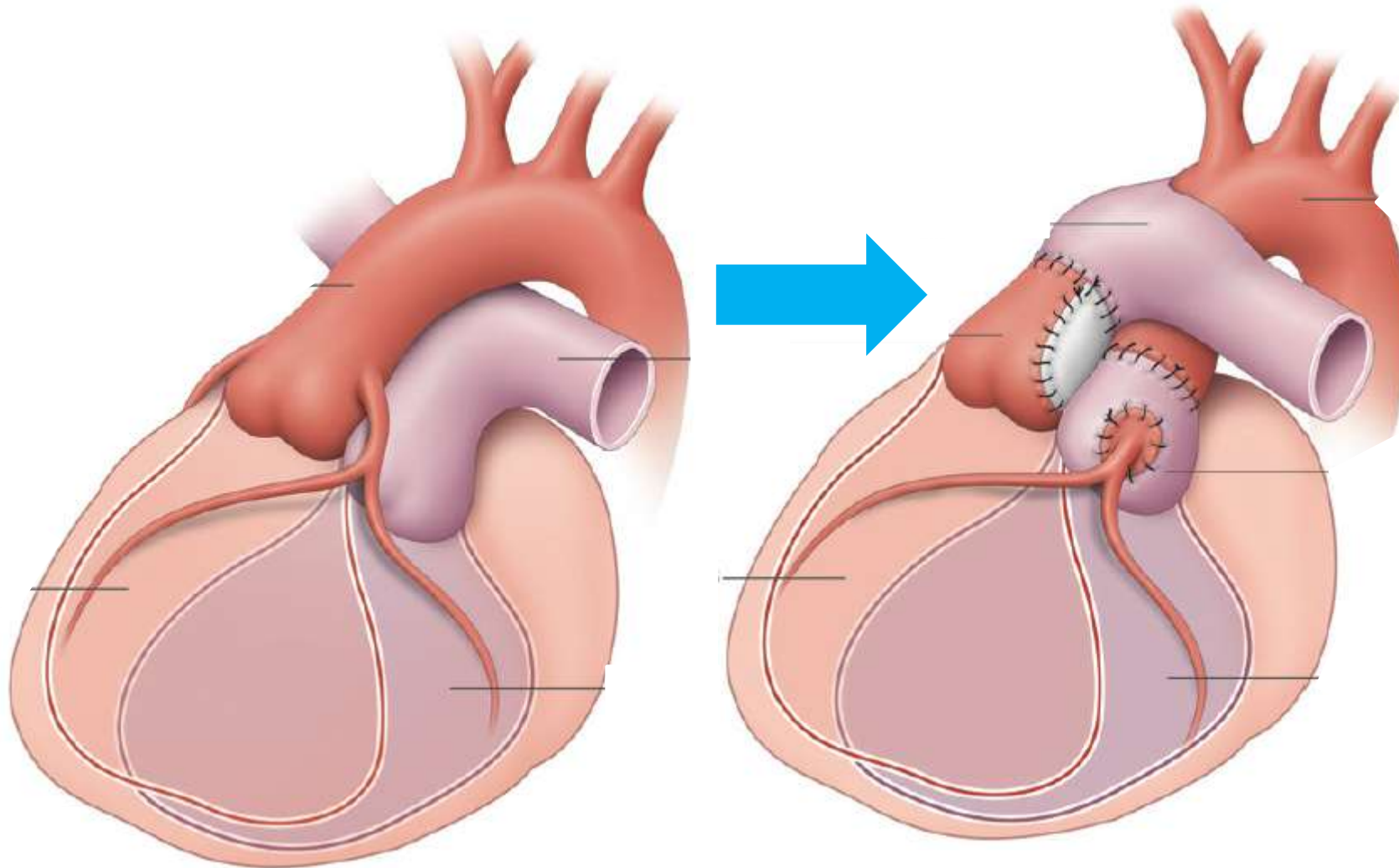

Temps opératoires



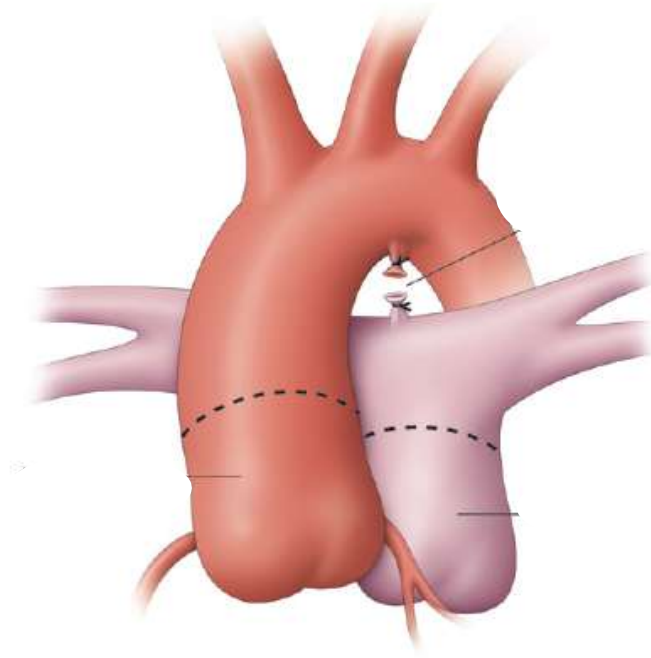

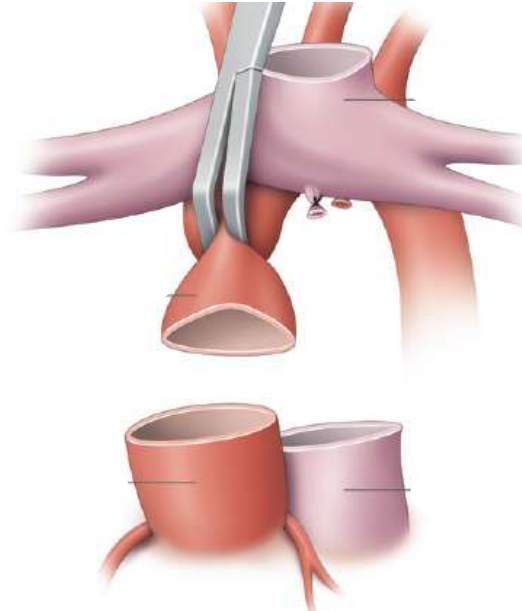

Aortotomie

Temps opératoires



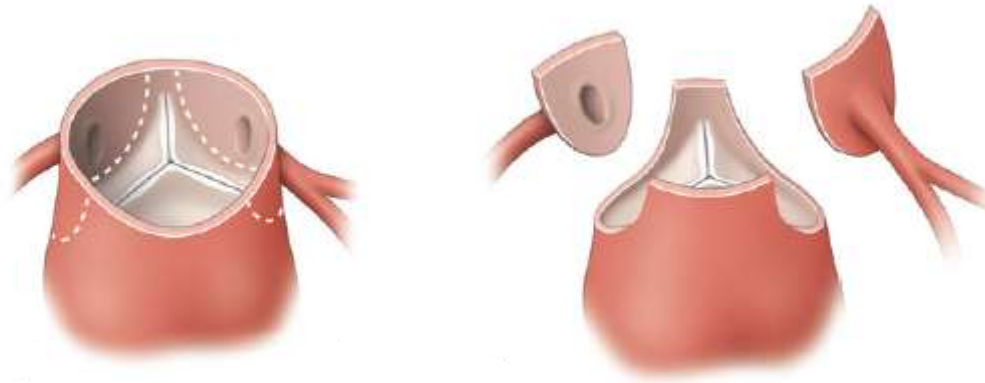

Prélèvement des coronaires

Temps opératoires



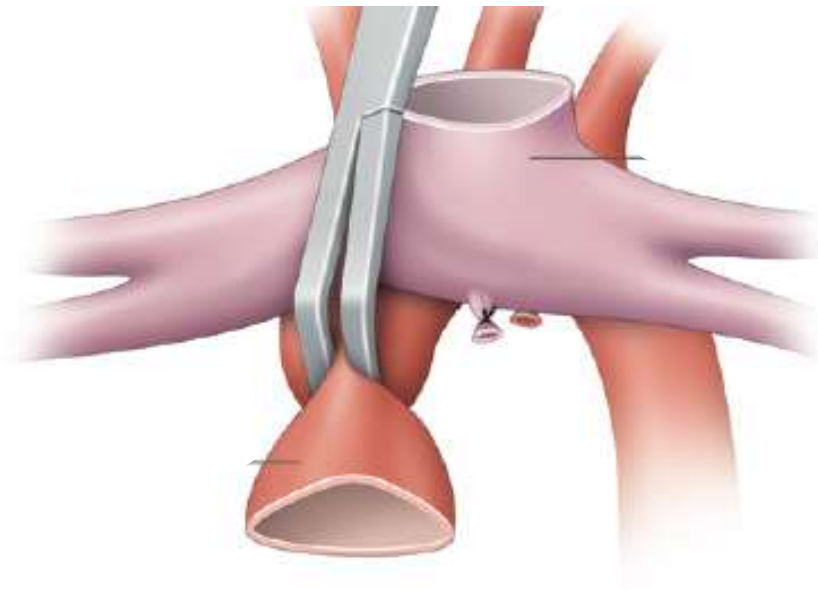

Manœuvre de Lecompte

Temps opératoires



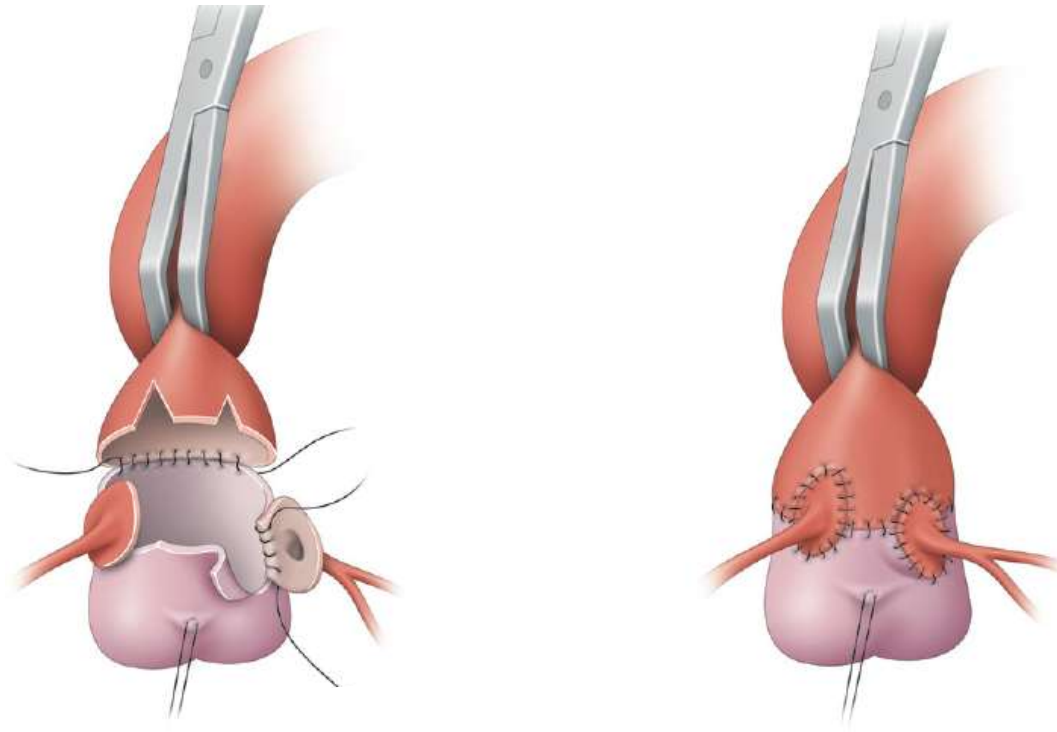

Réimplantation des coronaires

Temps opératoires



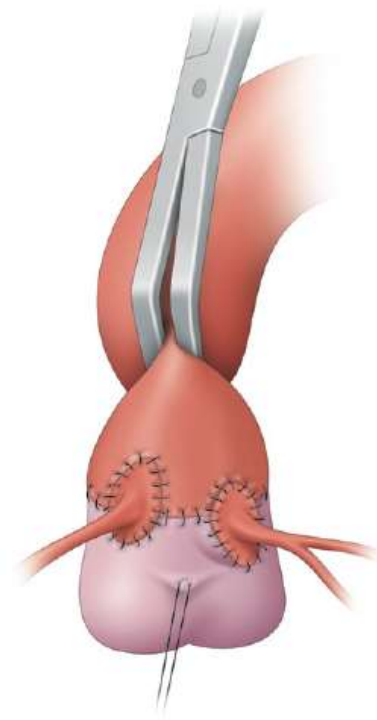

Fermeture de l'aorte

Temps opératoires



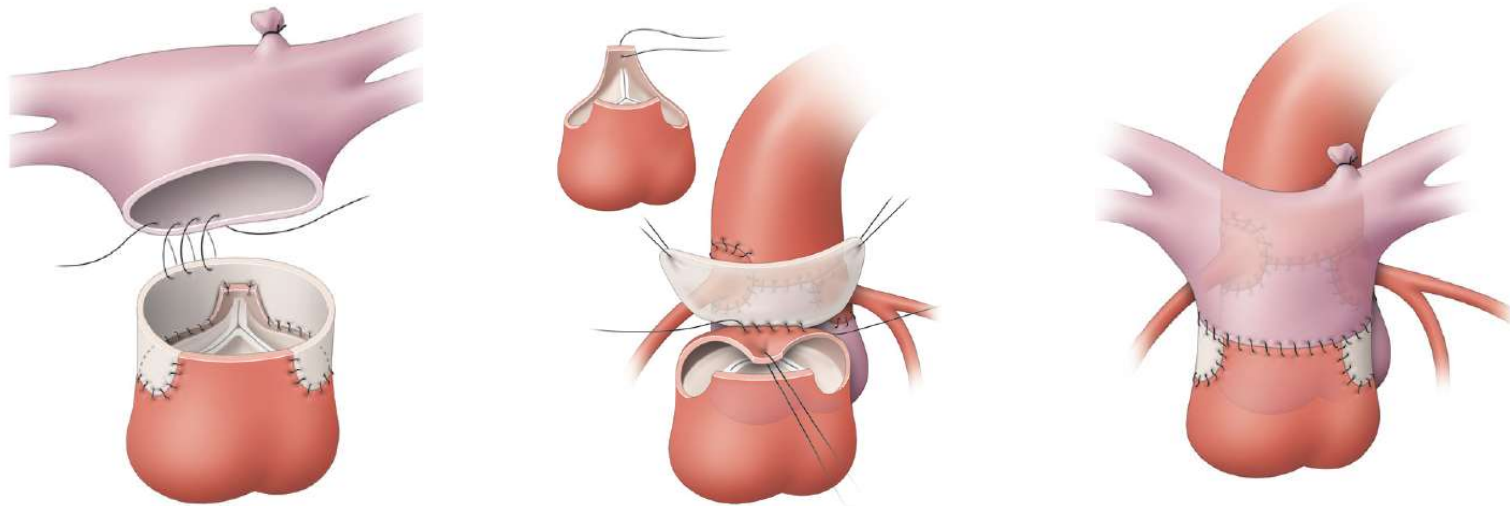

Reconstruction voie droite

Temps opératoires

Fermeture de la CIA (Rashkind) + fermeture AP

Complications opératoires

- Ischémie coronaire
 - Révision chirurgicale ++
- Dysfonction Ventriculaire
 - Sternum ouvert
 - +/- assistance circulatoire

Suites opératoires

- Sortie du bloc
 - Inhibiteur de Phosphodiesterase (Perfane à HML)
 - Intervention en normothermie
 - Hypoxie provisoire (premières heures)
 - Parfois Thorax ouvert

Difficultés

- Voie pulmonaire (LVOT) : sténose ? Valve pulmonaire (néo-aorte)
- Disposition coronaire ?
- Malalignement commissural
- Position des vaisseaux
- Présence d'une CIV associée ?
- Présence d'une coarctation/hypoplasie de la crosse aortique ?

Difficultés

- Voie pulmonaire (LVOT) : sténose ? Valve pulmonaire (néo-aorte)
- Disposition coronaire ? 

- Malalignement commissural
- Position des vaisseaux
- Présence d'une CIV associée ?
- Présence d'une coarctation/hypoplasie de la crosse aortique ?

Anomalies coronaires

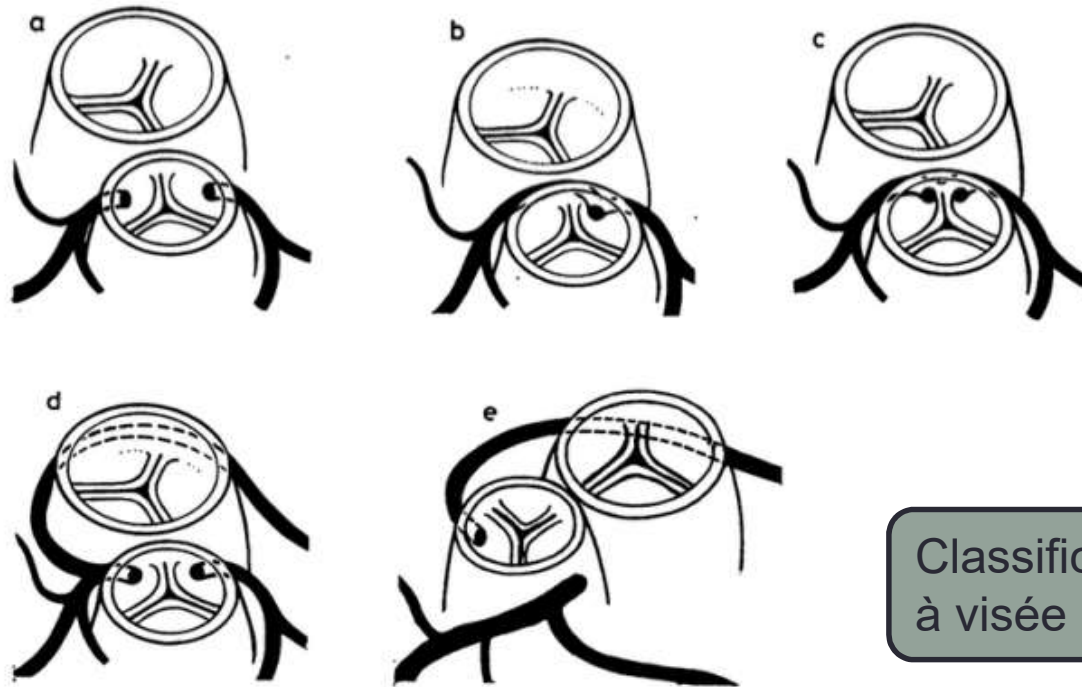

Classification de Yacoub :
à visée chirurgicale

Anomalies coronaires



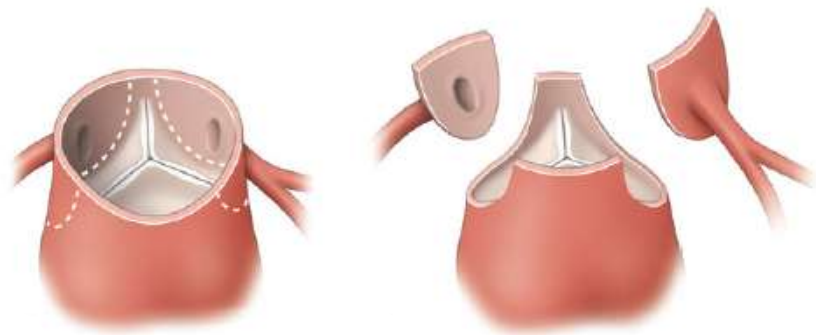

Type A « normal »: 60%

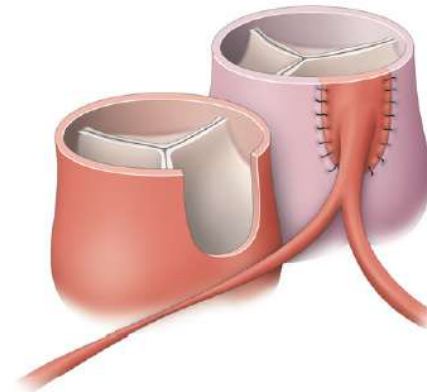

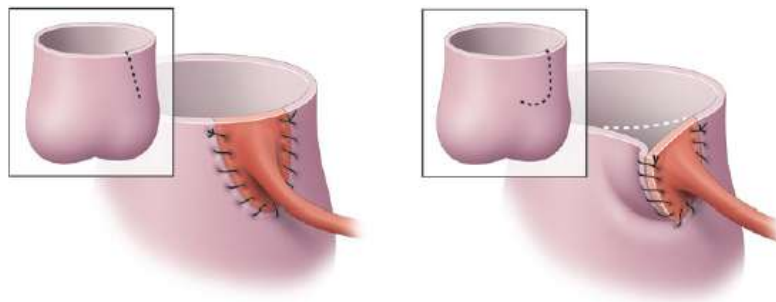

Trap-door



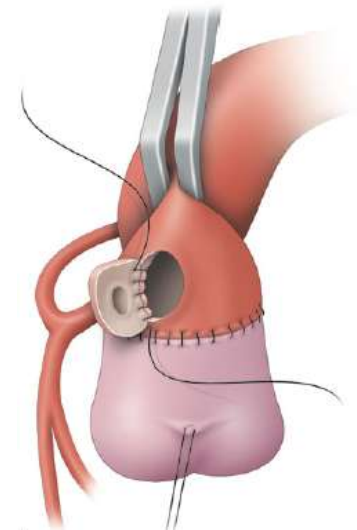

Coronaire unique

Anomalies coronaires

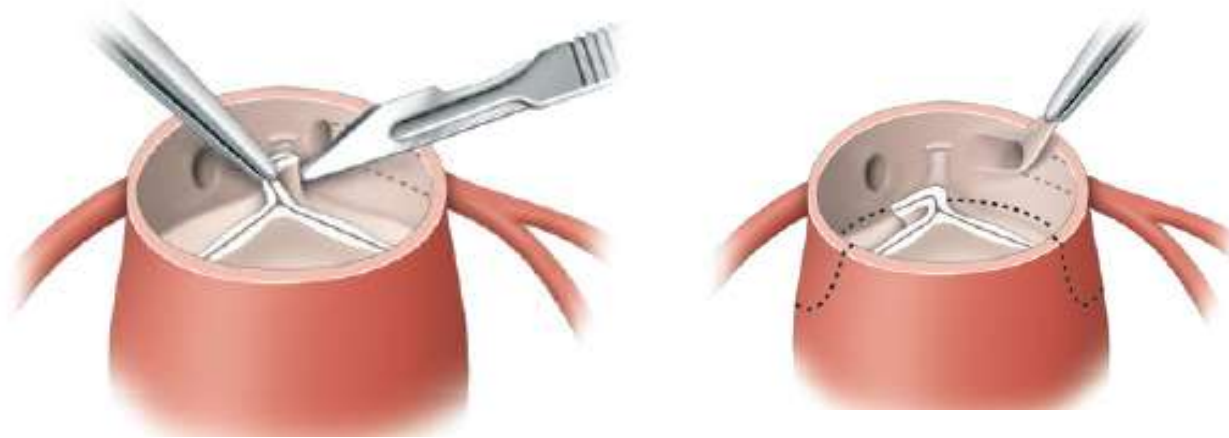

Coronaire unique inter-artérielle

Lésions associées

- Communication inter-ventriculaire (40%)
- Sténose de la voie pulmonaire (néo-aortique) (10%)
 - Peut contre-indiquer le switch
- Sténose de l'arche aortique (10%)
 - Plastie de la crosse associée
- Anomalie coronaire (>30%)

Préparation ventriculaire



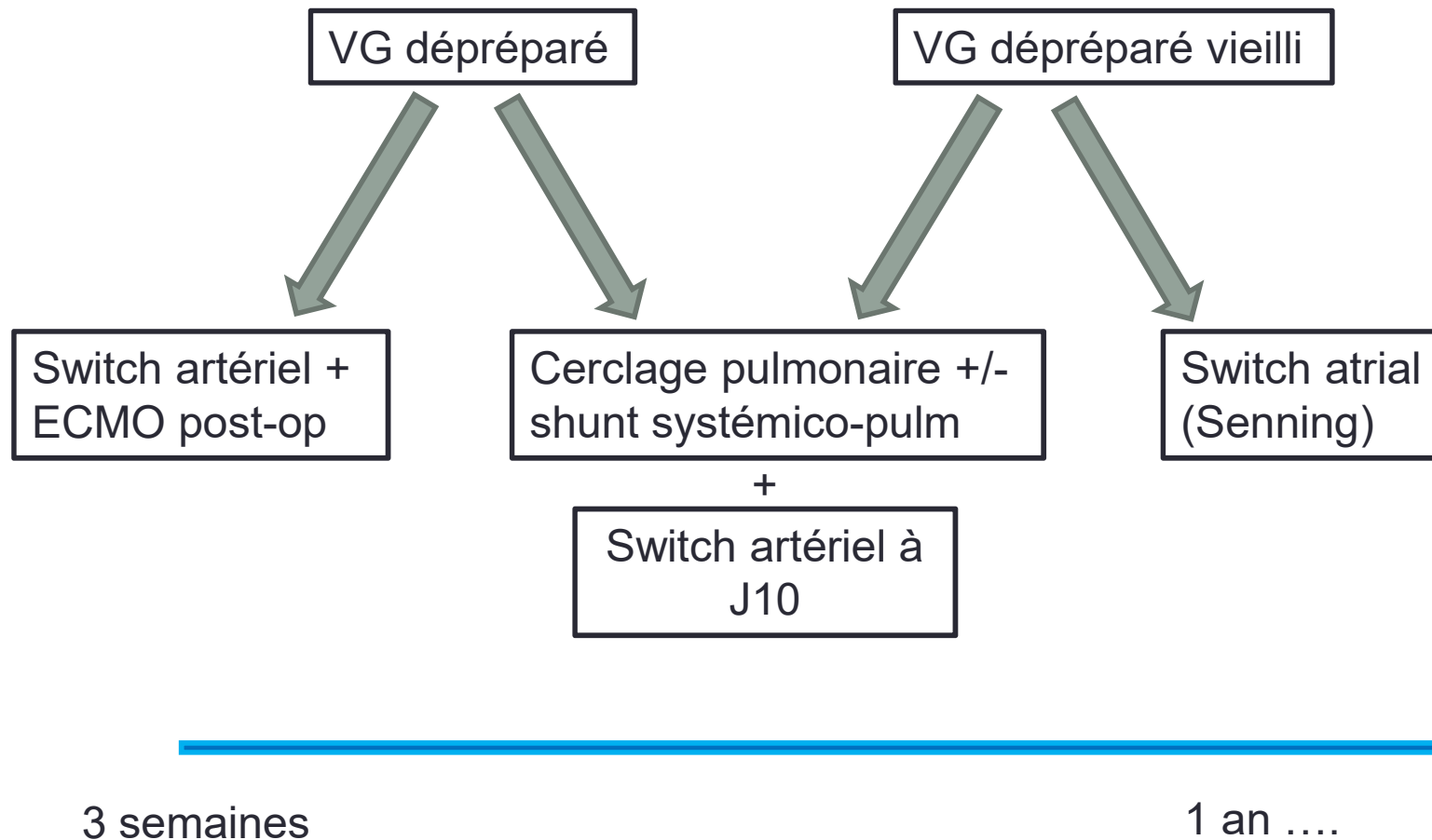

Préparation ventriculaire

- Description initiale par Dr Yacoub en 1977
- Si masse VG < 35g/m²
- First stage :
 - Shunt systémico-pulmonaire
 - + Cerclage qsp LV/RV Pratio 65% (distant de la valve)
 - !! Post-op parfois difficile
- Surveillance échographique → masse VG > 50g/m²
- Second stage : Arterial switch



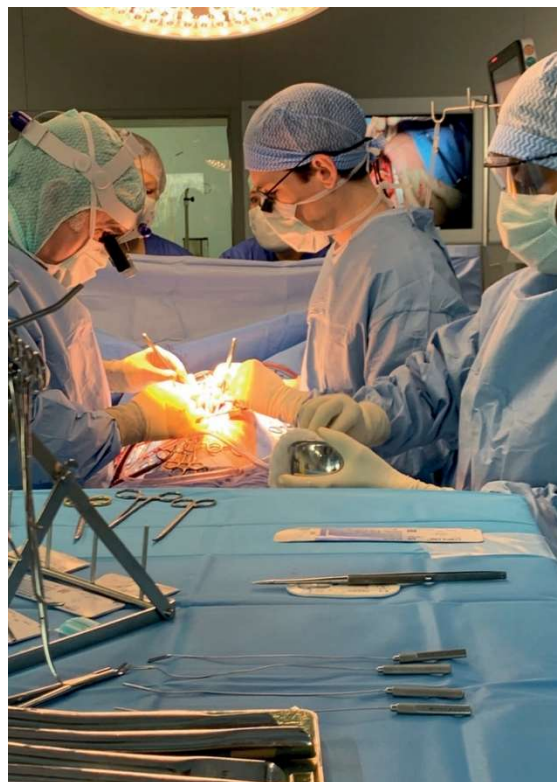

Merci



GROUPE
HOSPITALIER
PARIS
SAINT JOSEPH